

FASHION PETS

Reporte general

Nombre del Paciente:

Edad:0

Sexo:

ID del Paciente:2000-01-01-0089

Diagnóstico

ECOGRAFIA GESTACIONAL

Gestacion en curso

Crias viables

Imagen de ultrasonido:





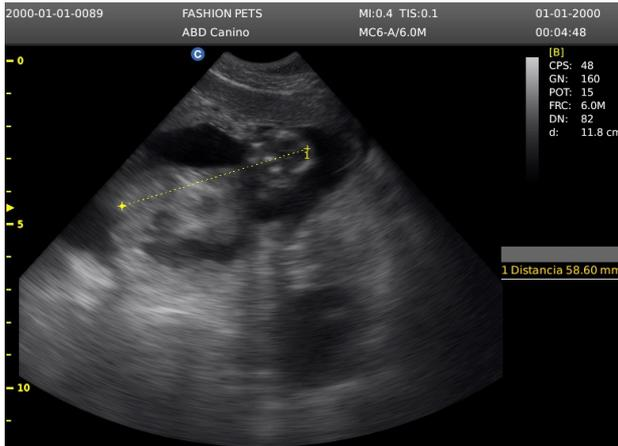

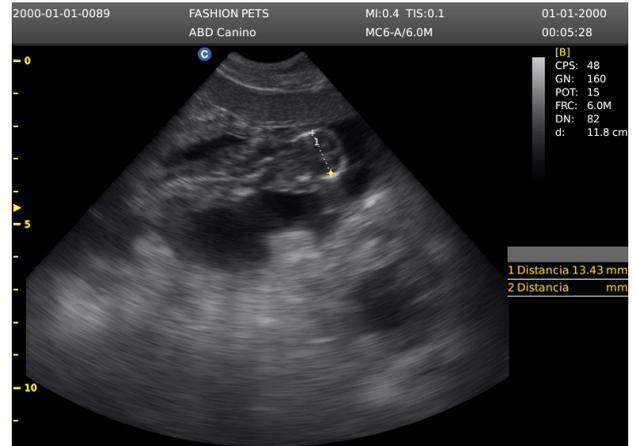

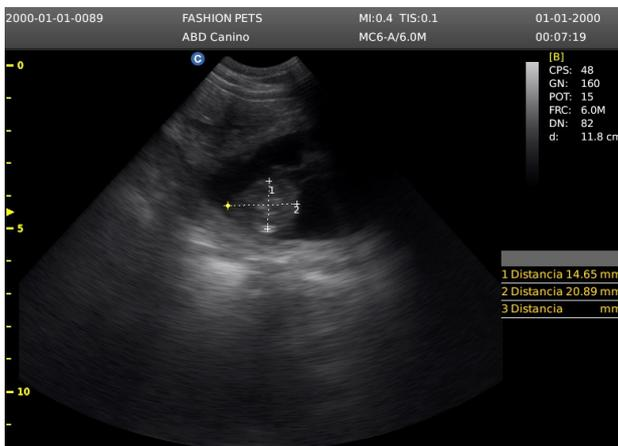

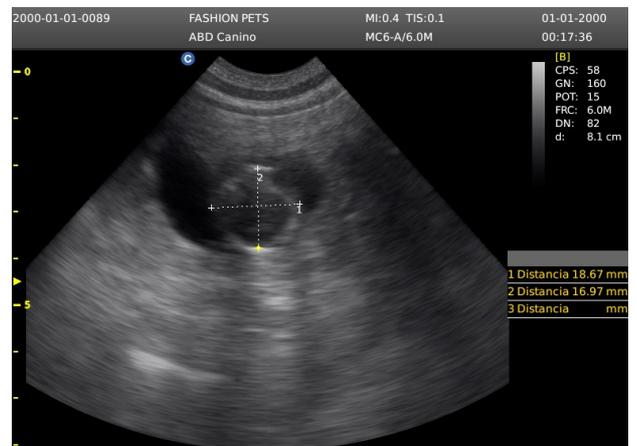

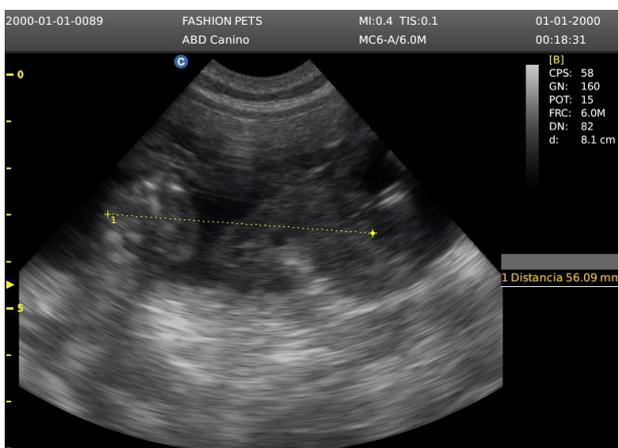

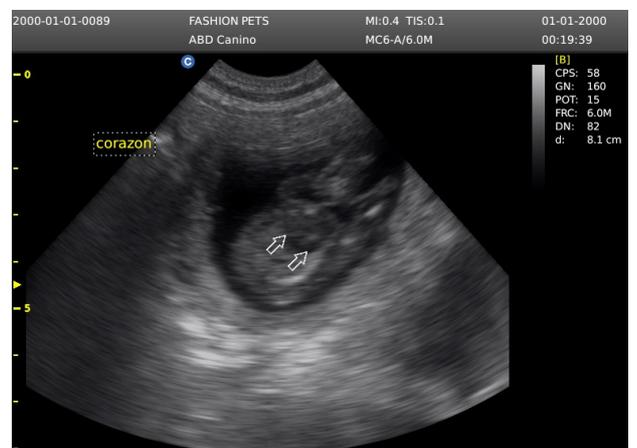

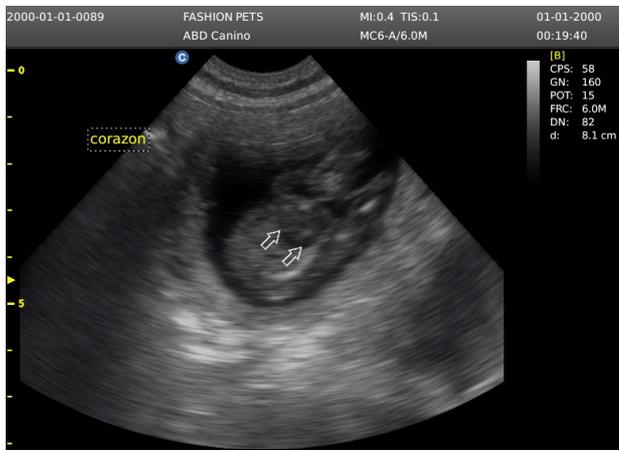

Descripción

ORGANOGENESIS

- 30 - 35 dias calcificacion de la mandibula , inicio de fase fetal
- 33 - 37 dias diferenciacion de estructuras \ estomago , vejiga
- 35 - 37 dias diferenciacion parenquima pulmonar
- 40 - 42 dias visualizacion de camaras cardiacas.

PROMEDIO DE EDAD GESTACIONAL (EG) 40.1 dias

FECHA PROBABLE DE PARTOmas menos 20 - 21 de Agosto 2 dias +/-

Consejos

Ecografia cercana a fecha probable de parto 55 - 56 dias , evaluacion de fetocardia

Control de temperatura corporal de LUNA +/- a partir de EG 50 dias.

Firma del Doctor (o sello)

Fecha

Este reporte es sólo para referencia clínica. No válido como material probatorio.